ALIDYA® EXPRESS: Poco tiempo. Grandes resultados.

Dra. Victoria Sunkel
Congreso SEME 2017



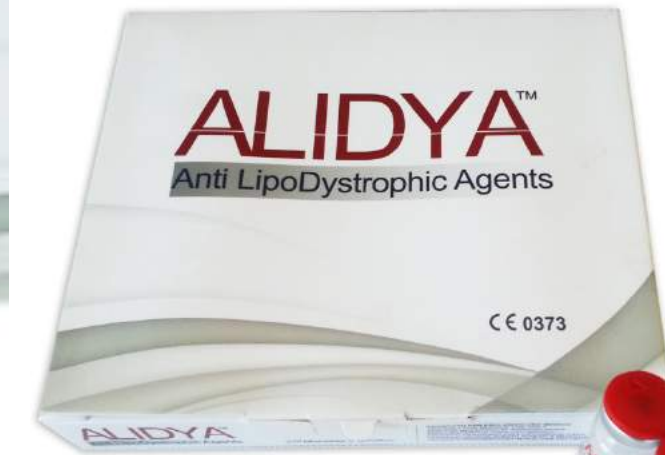

32

CONGRESO NACIONAL
SOCIEDAD ESPAÑOLA
DE MEDICINA ESTÉTICA

seme

16/18
FEBRERO
2017
PALACIO DE
FERIAS Y
CONGRESOS

Málaga



- La **celulitis** es una patología estética caracterizada por el deterioro del aspecto de la superficie cutánea , especialmente en miembros inferiores, y debida a alteraciones anatómo-fisiológicas del tejido adiposo subcutáneo.
- La **celulitis** no debe considerarse como un exceso de grasa.
- Tiene una fisiopatología multifactorial, compleja y no se comprende completamente.
- **Hipótesis más aceptadas:**
 - Predisposición anatómica y hormonal.
 - Factores externos.
 - Disfunción microcirculatoria.
 - Toxicidad tisular (hierro, hemosiderina) asociada a hiperpermeabilidad vascular*.

* Motolese P. Extracellular iron toxicity as determinant physiopatological model for so-called “cellulite”. Eur J Aesth Medicine and Dermatology. 2011;1(1):17-21
 Dra. Victoria Surkelt SEME 2017



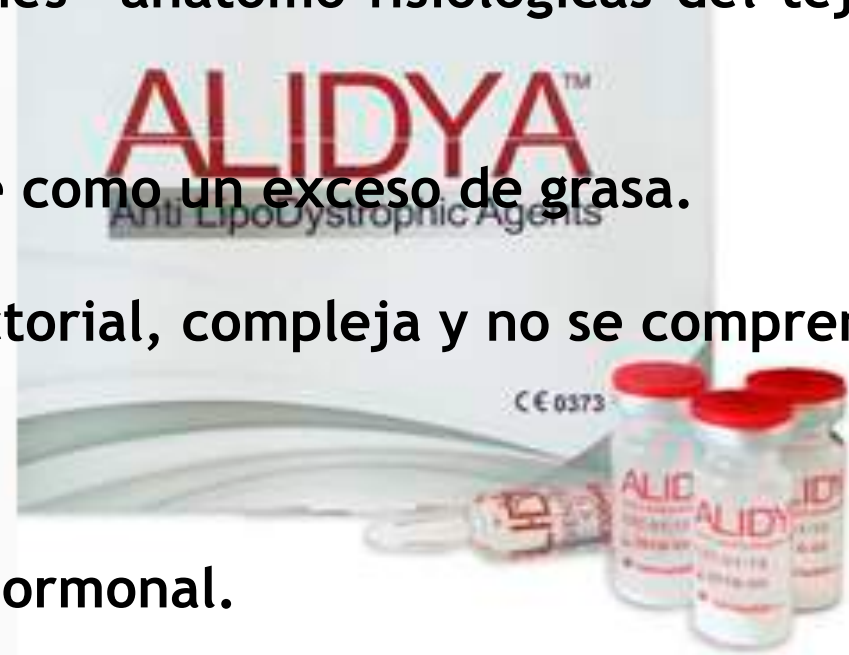

CE

ITA

- En la celulitis existen diferentes fases evolutivas asociadas a un cierto grado de daño tisular:
 - **Edematosa, fibrosa, esclerótica (nodular).**
- El componente anatómo-patológico nunca es homogéneo en el tejido adiposo subcutáneo, de modo que en el mismo paciente puede presentar diferentes fases en distintas localizaciones.
- En las fases fibróticas y escleróticas, el tejido no se regenerará ni volverá a la normalidad.
- La evolución de la **celulitis** está generalmente relacionada con la **edad**.

Dra. Victoria Sunkel SEME 2017



CI



IT



Alidya®:

Medical Device Clase III inyectable para el tratamiento y prevención de la celulitis.

Composición:

1. Poliaminoácidos: L-Isoleucina, SH Methionina, L-Lysina, L-Glycina, L-Serina, L- Leucina, L-Alanina, L-Valina.
2. Alfa-D- glucopiranososa ,alfa 1-4 glucosídico.
3. Na EDTA(etilen-diamino-tetraacético)
4. NaHCO3-
5. Manitol
6. Na Cl
7. Calcium Ascorbato.

Dra. Victoria Sunkel SEME 2017



CL



IT



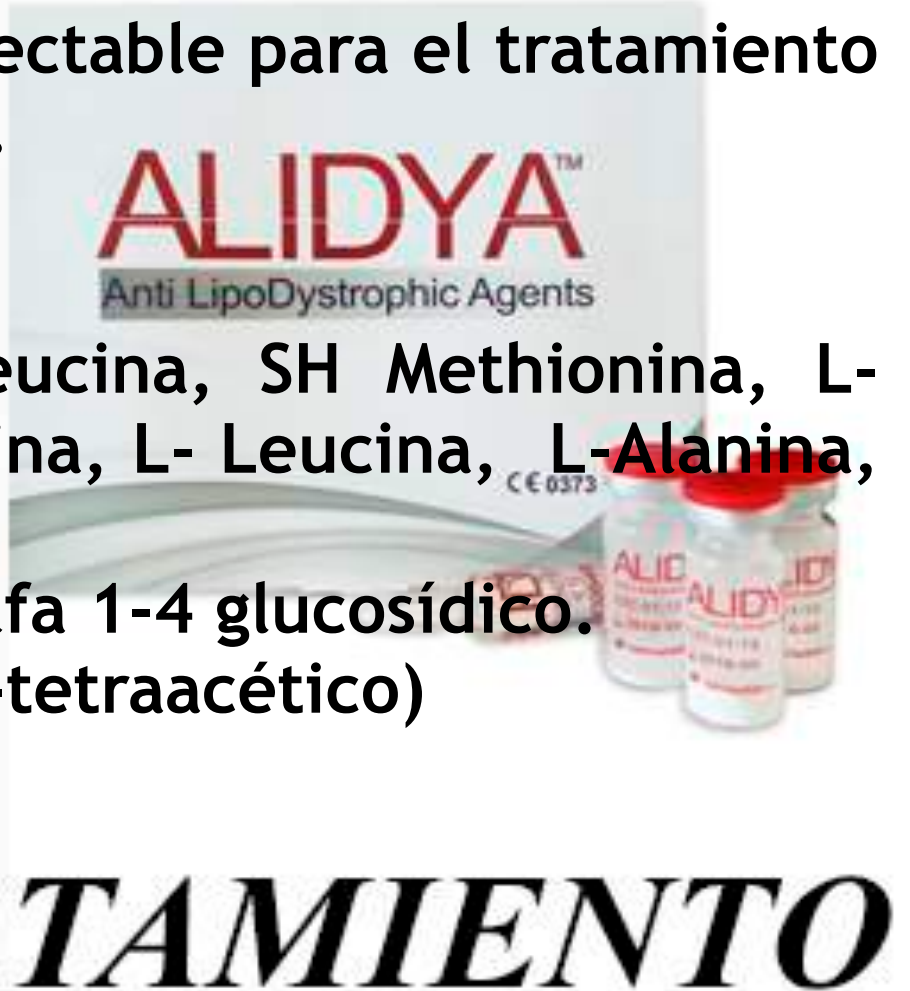

Alidya®:

Mezcla de aminoácidos y un quelante de metales, asociados a un sistema alcalinizante del espacio extracelular, capaces de devolver el equilibrio a la estructura del tejido adiposo.

TRATAMIENTO

Dra. Victoria Sunkel SEME 2017



CI



IT



Funciones principales y suplementarias:

- Quelación y detoxificación (EDTA y alfa ciclodestrina).
- Mejora el flujo microvascular (liberación de CO₂ por bicarbonato).
- Reestructuración de la matriz extracelular (cadenas proteicas)
- Efecto anti lipoperoxidación (Ácido ascórbico)
- Alcalinización de los tejidos (búferes específicos)
- Solubilización de complejos quelantes de metales y drenaje osmótico de la matriz extracelular (osmolaridad específica y manitol)

Dra. Victoria Sunkel SEME 2017



Eficacia:

- Es muy eficaz en la prevención de la celulitis y en el tratamiento de su forma edematosa.
- Moderadamente eficaz en el tratamiento de la forma fibrótica.
- Poco eficaz en el tratamiento de la forma esclerótica, aunque un cierto grado de mejora en la firmeza cutánea podría observarse.



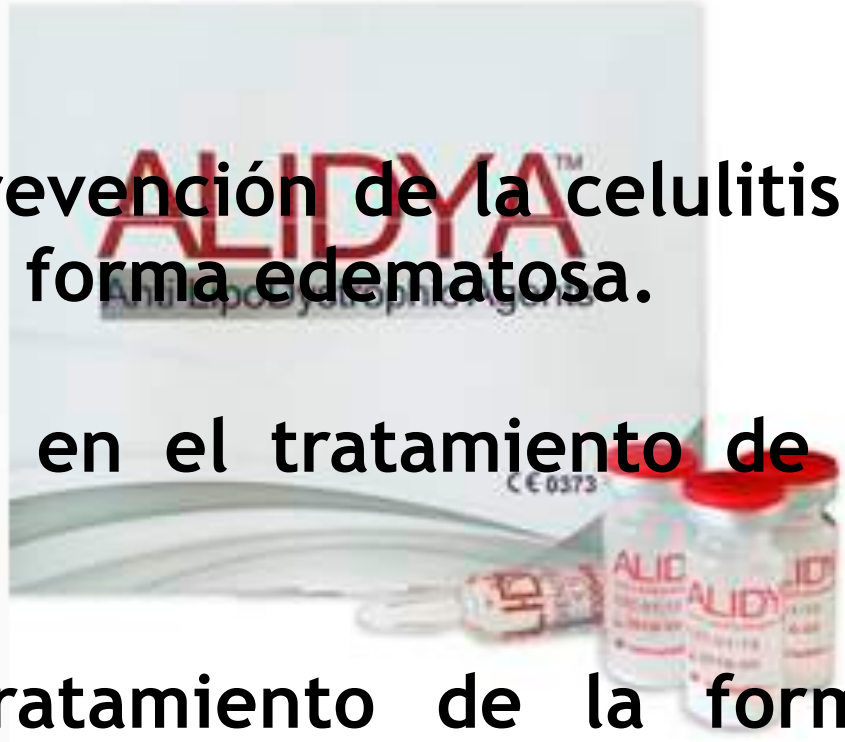

Dra. Victoria Sunkel SEME 2017



CI



IT



Tratamiento Express:

- La idea de este trabajo surge ante la duda de si un tratamiento con mayor número de viales por sesión y menos sesiones darían buenos resultados.
- **Pacientes diana:**
 - Última hora
 - Indicación de **Alidya®** (celulitis edematosa)
 - Exigencia de tiempo y resultados.

Dra. Victoria Sunkel SEME 2017



Pacientes:

- 5 Mujeres de entre 30 y 47 años con celulitis edematosa en diferentes grados.
- Se mide y pesa a cada una de las pacientes y se realiza fotografías en cada sesión.
- 2 sesiones de 4 viales cada una excepto abdomen en cuyo caso se realiza una única sesión con un vial ya que la paciente está contenta con la misma.

Dra. Victoria Sunkel SEME 2017



CI



IT



Paciente 1:
42 años

Dra. Victoria
Sunkel SEME 2017

Antes

3 semanas después

seme



RL **real lasting**
FUTURE SOLUTIONS BROUGHT TODAY

Paciente 1: 42 años



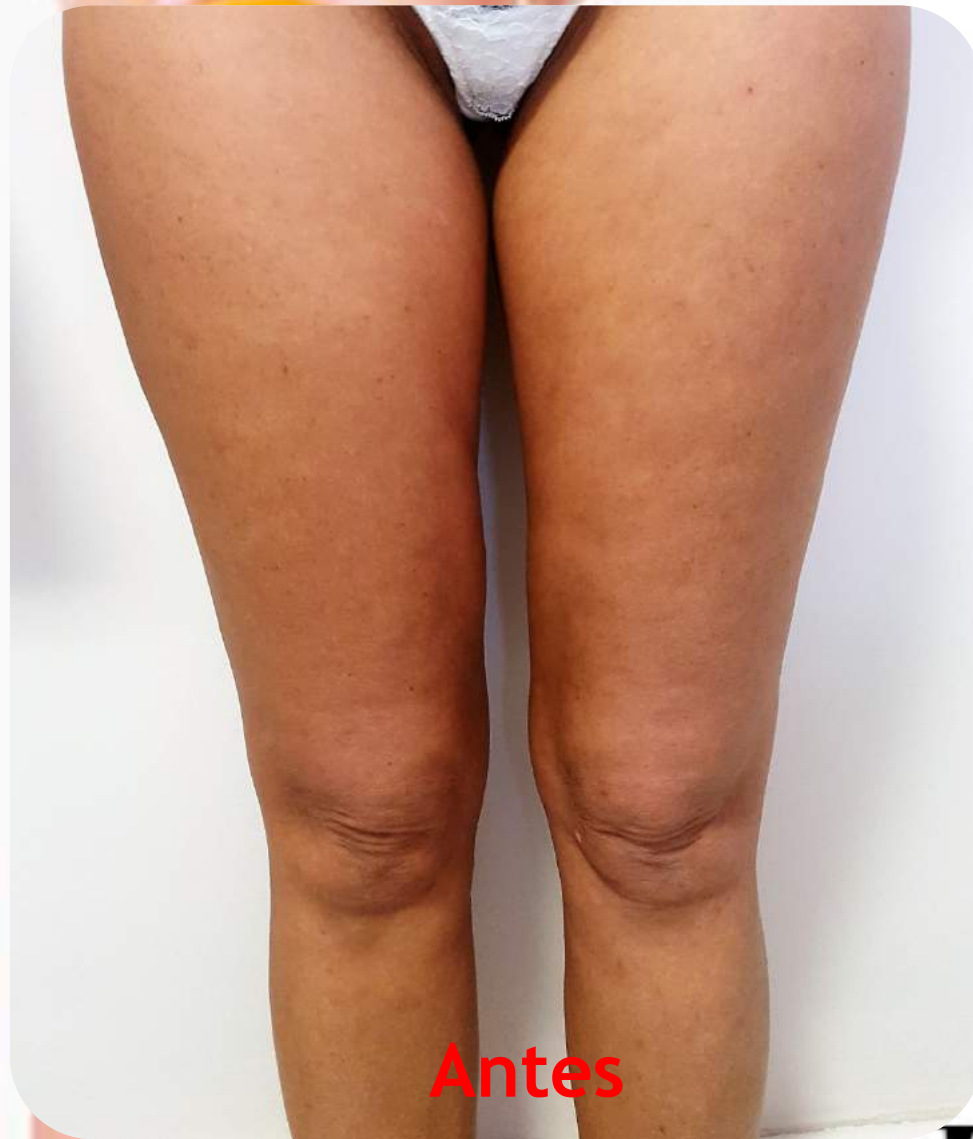

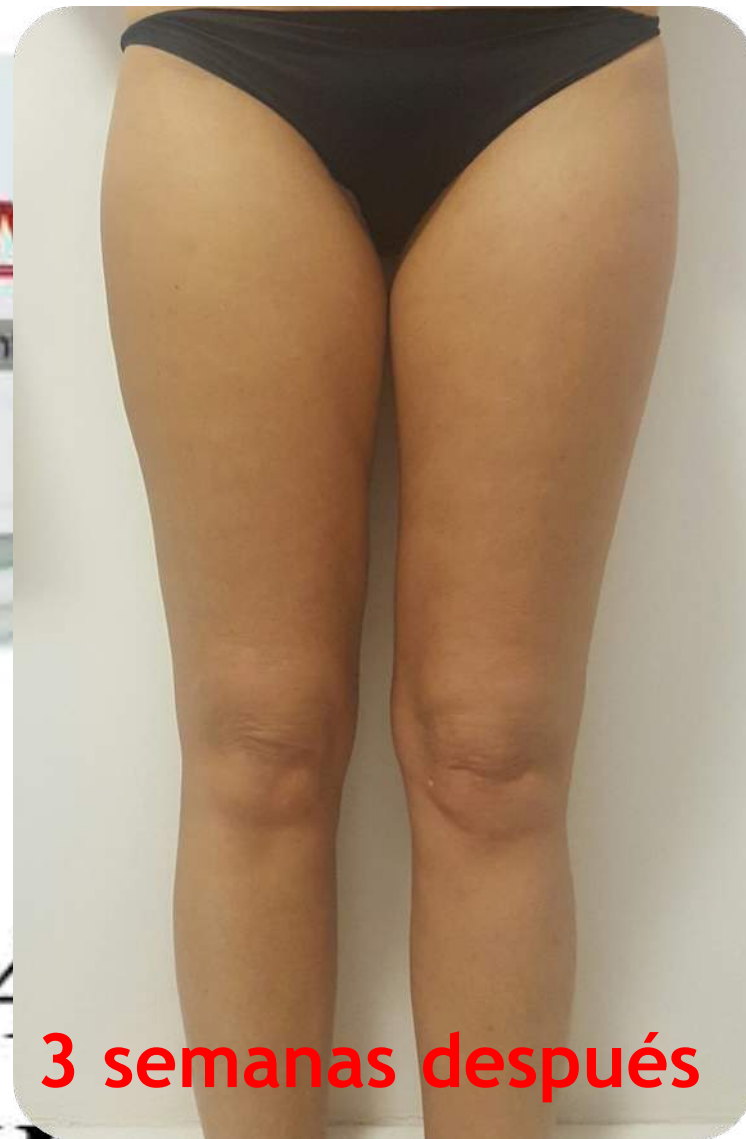

Paciente 1: 42 años

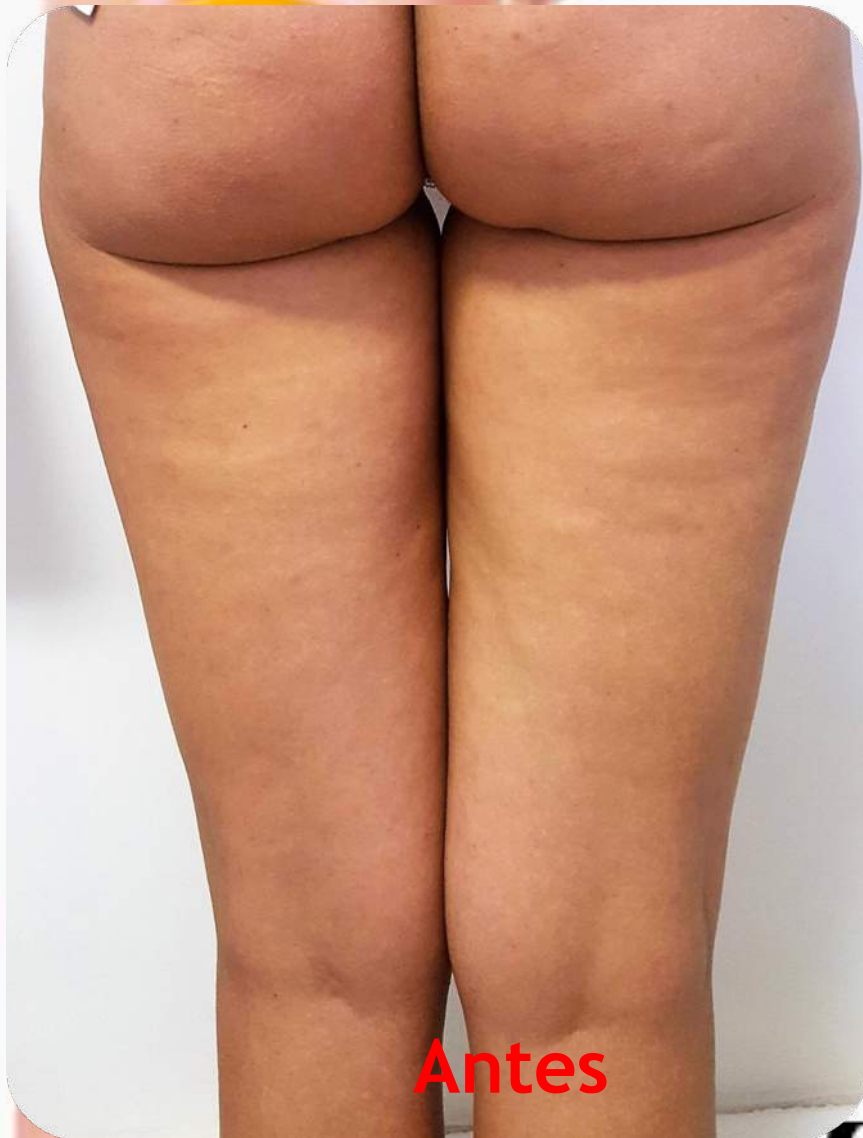

Antes



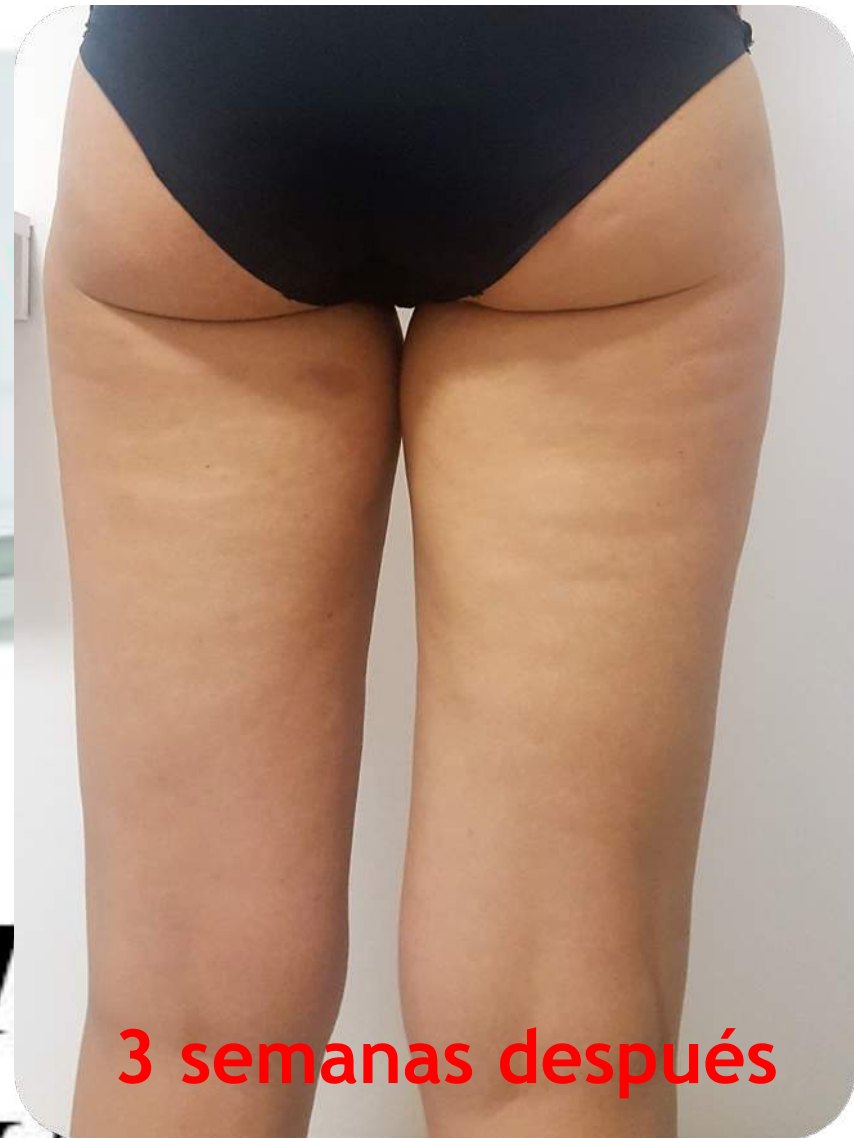

3 semanas después

seme

RL **real** lasting
FUTURE SOLUTIONS BROUGHT TODAY

Paciente 1: 42 años



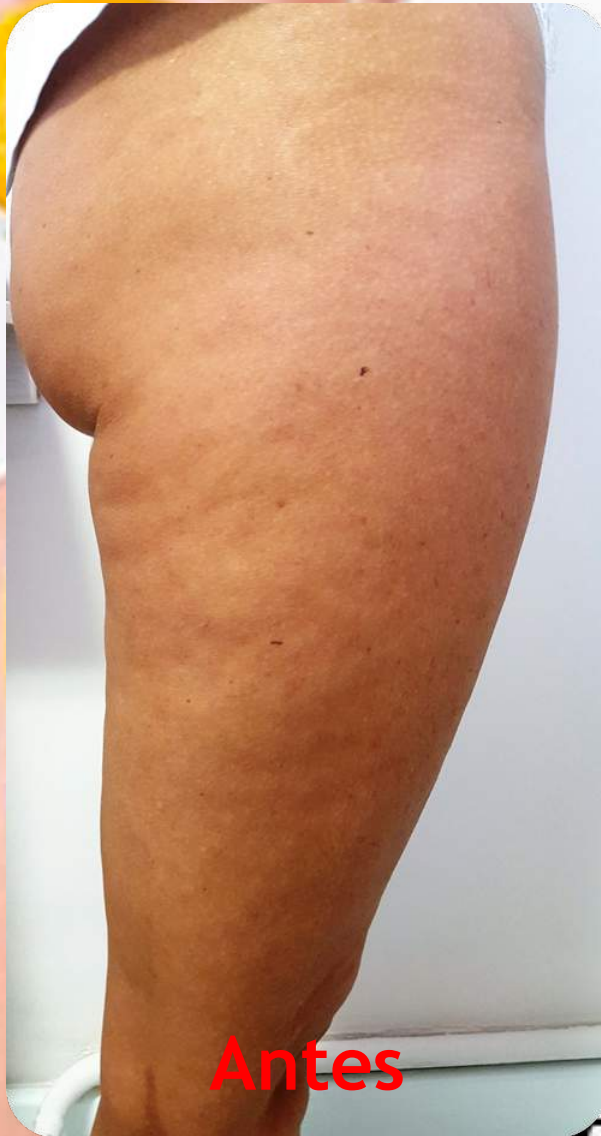

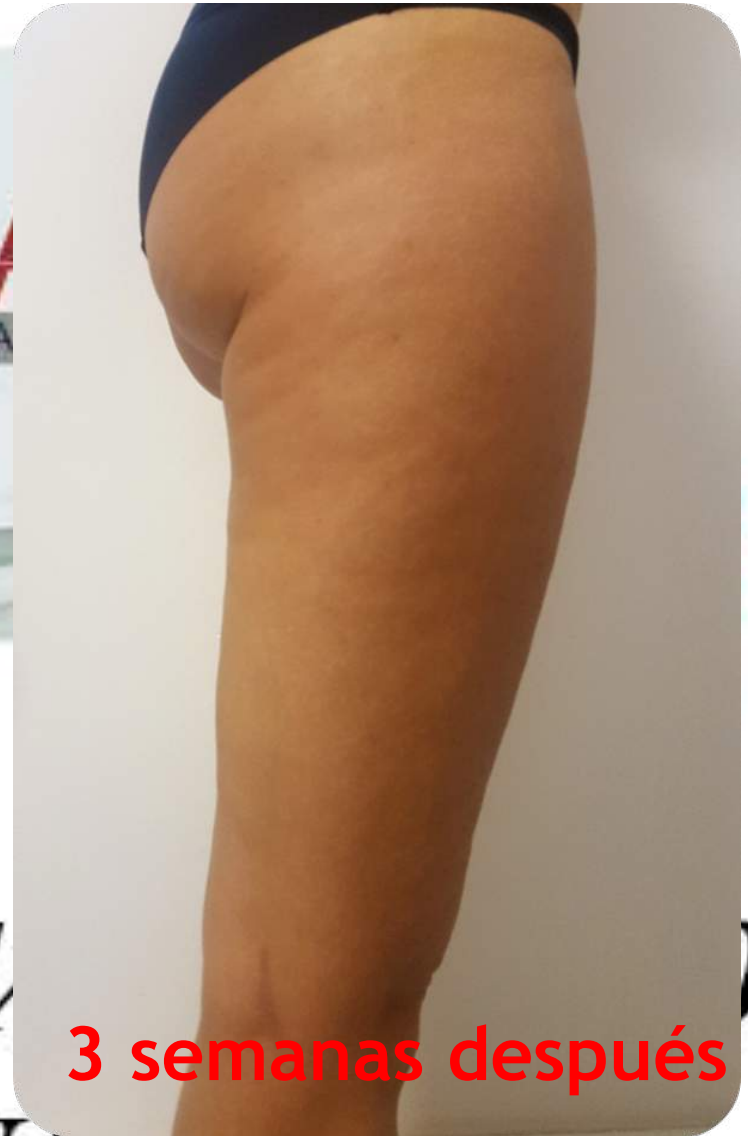

seme



RL **real** lasting
FUTURE SOLUTIONS BROUGHT TODAY

Paciente 2:

Dra. Victoria Sunkel SEME
2017

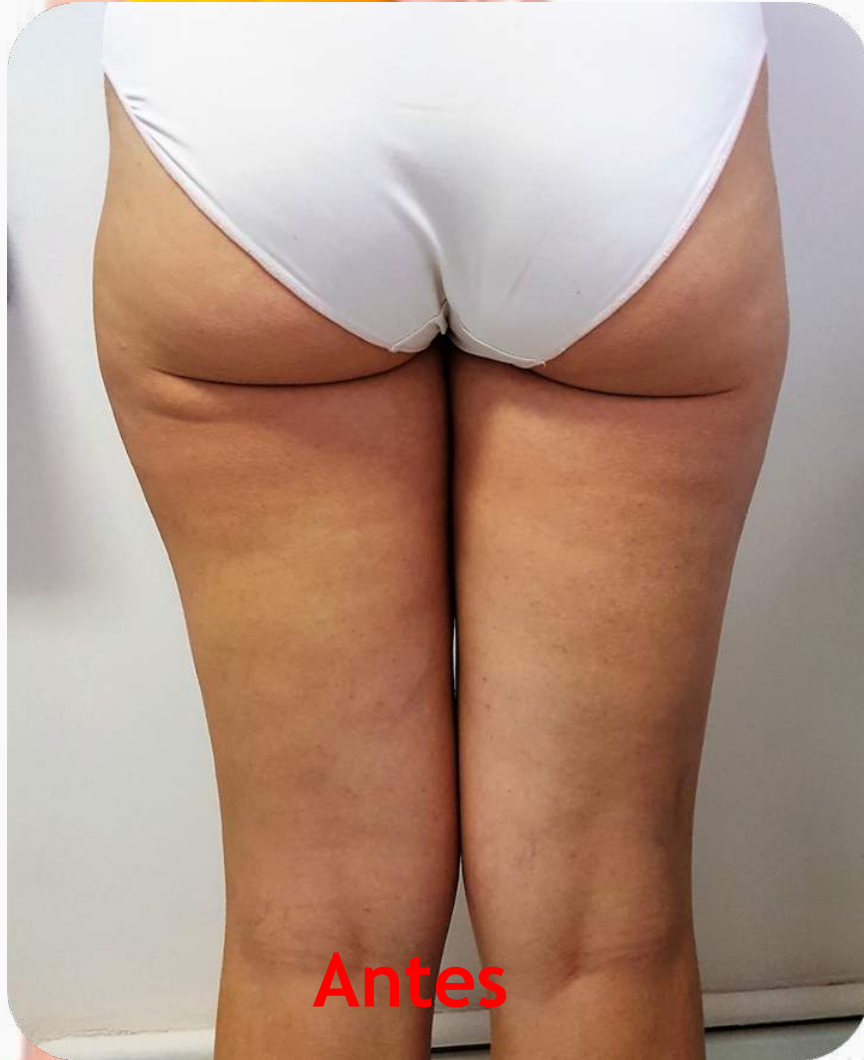

Antes



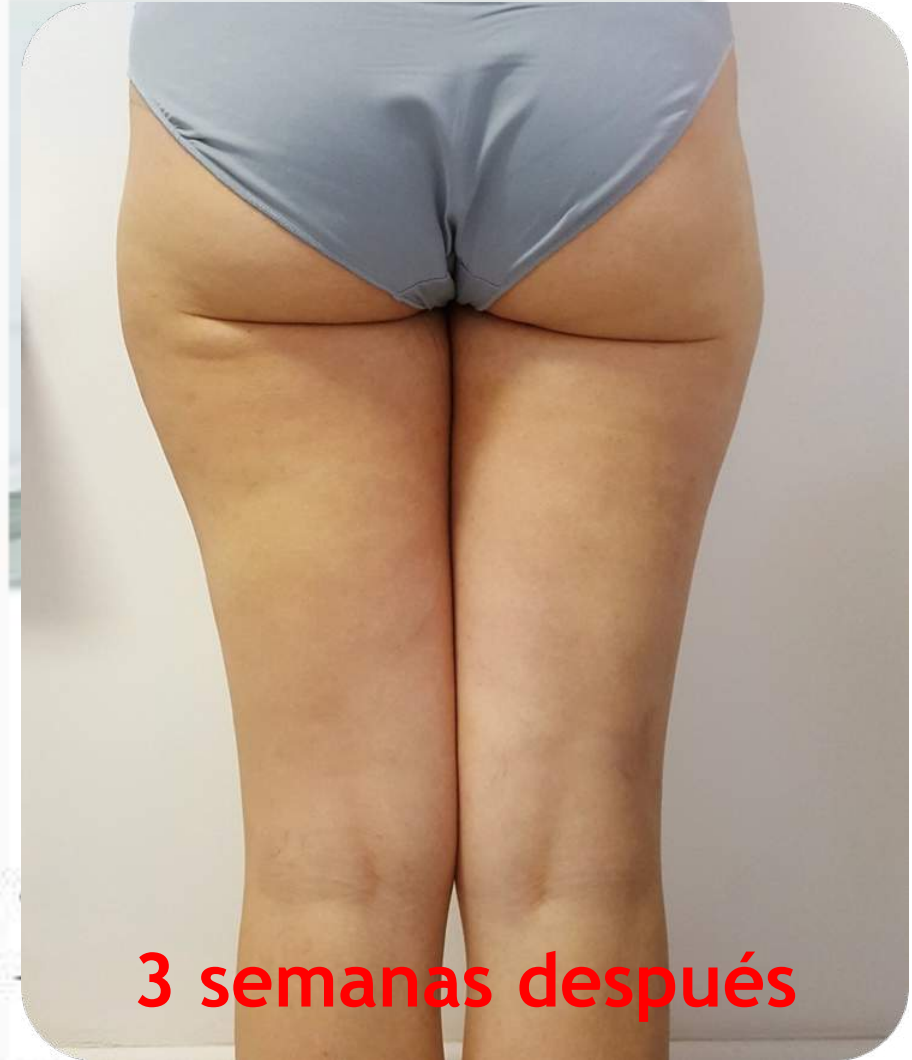

3 semanas después

seme



RL real lasting
FUTURE SOLUTIONS BROUGHT TODAY

Paciente 2:

Dra. Victoria Sunkel SEME
2017



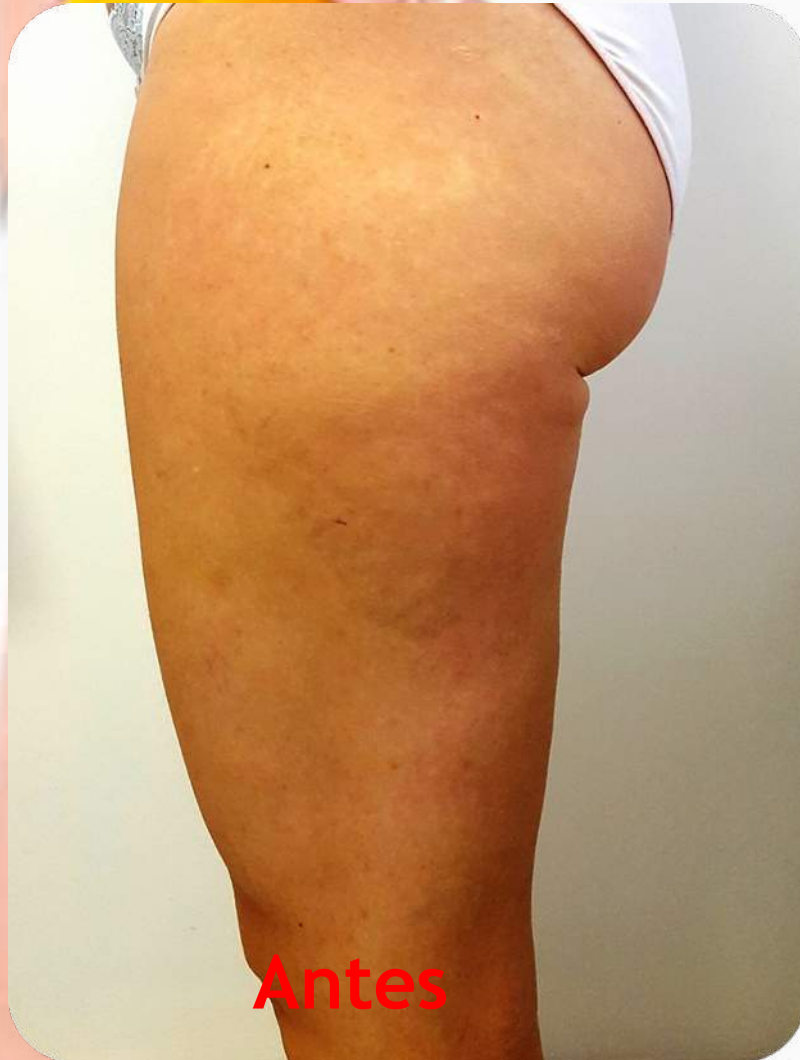

Antes



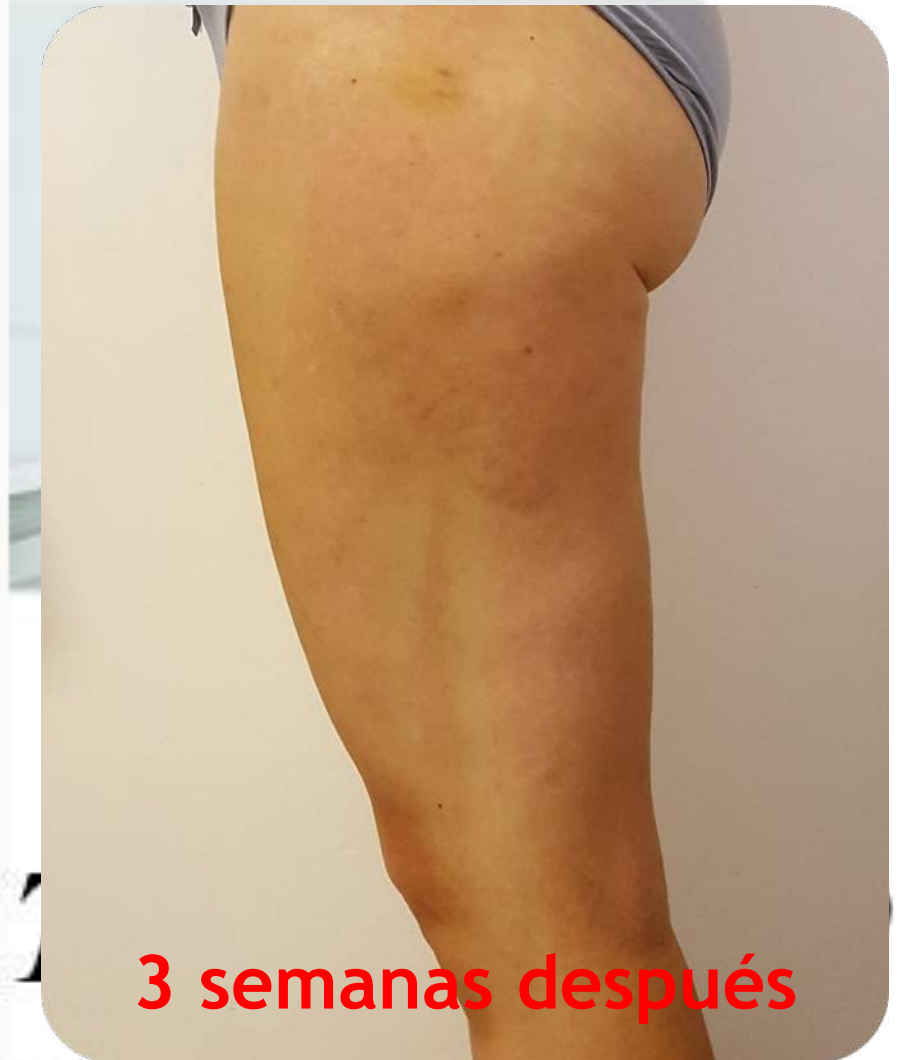

3 semanas después



Paciente 2:

Dra. Victoria Sunkel SEME
2017

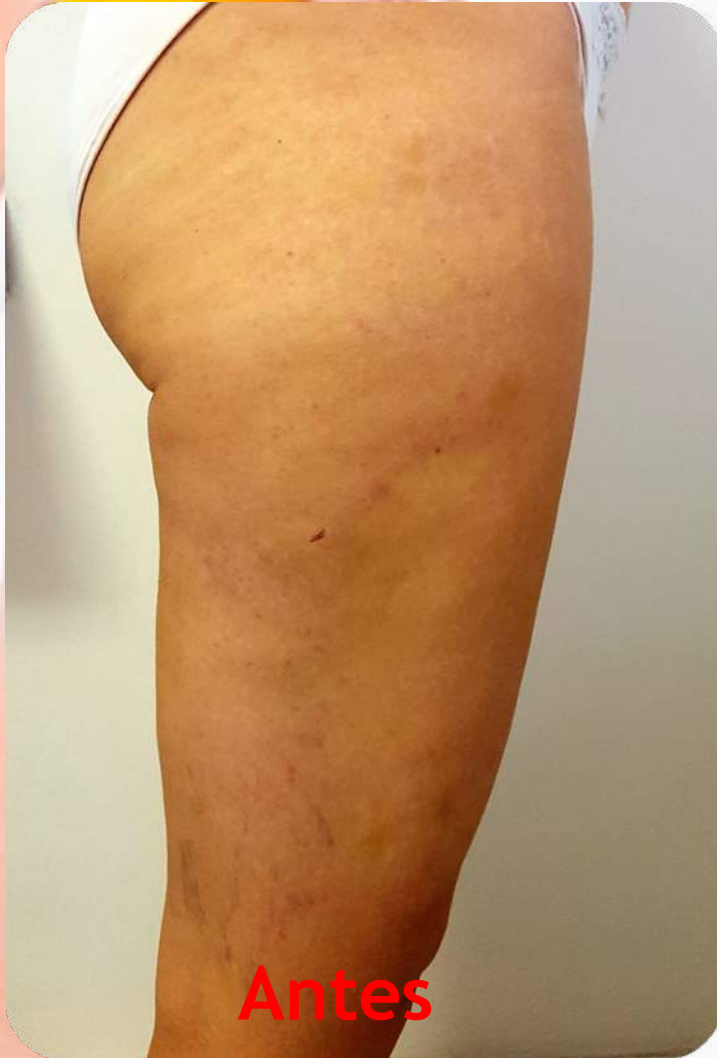

Antes



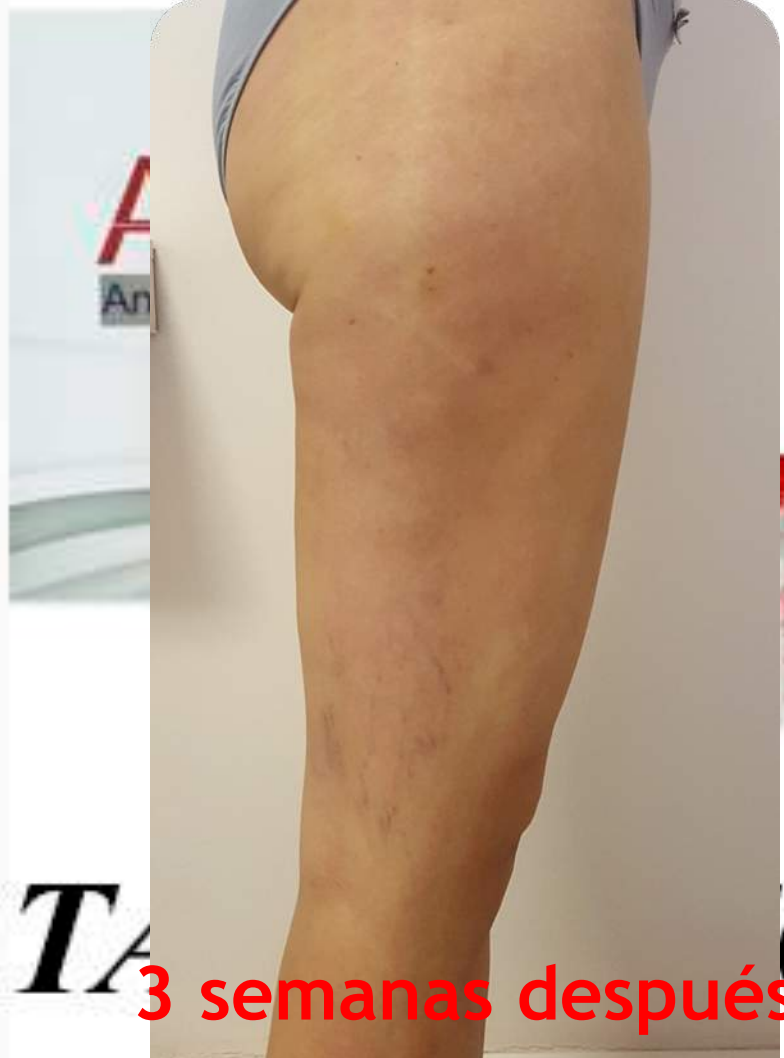

3 semanas después

seme



RL real lasting
FUTURE SOLUTIONS BROUGHT TODAY

Paciente 2:

Dra. Victoria Sunkel SEME
2017

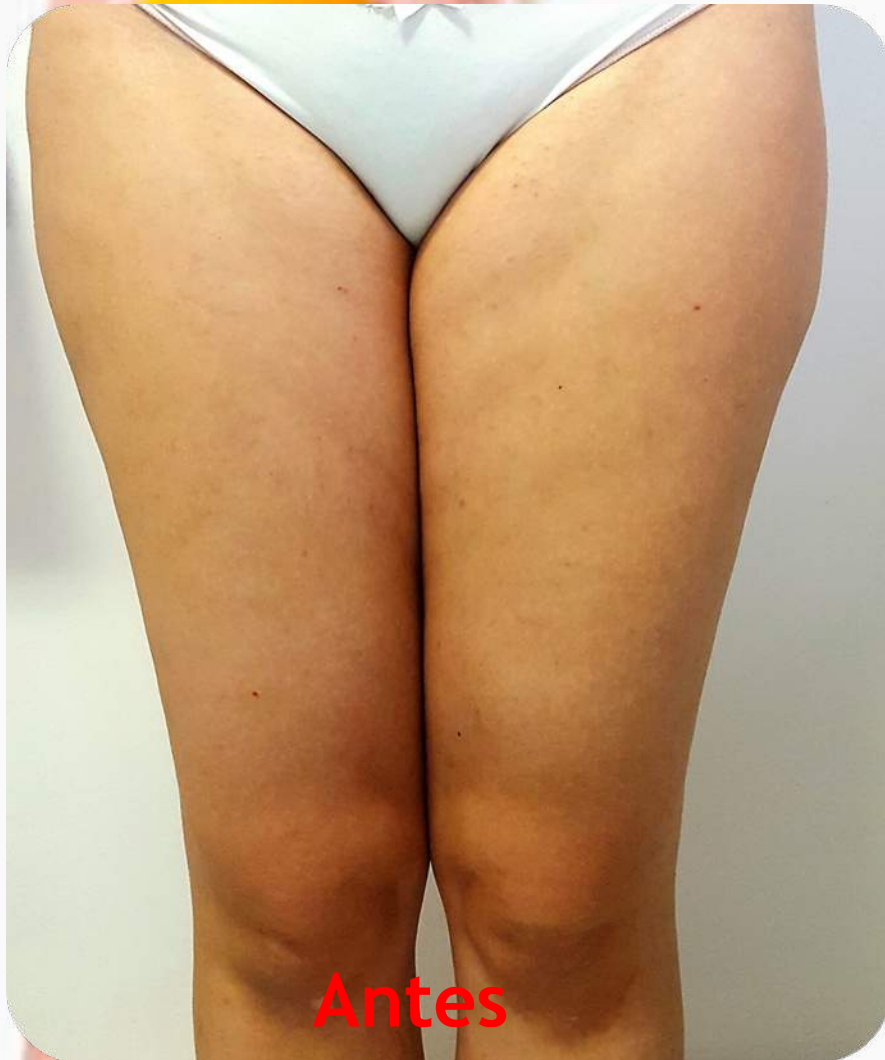

Antes



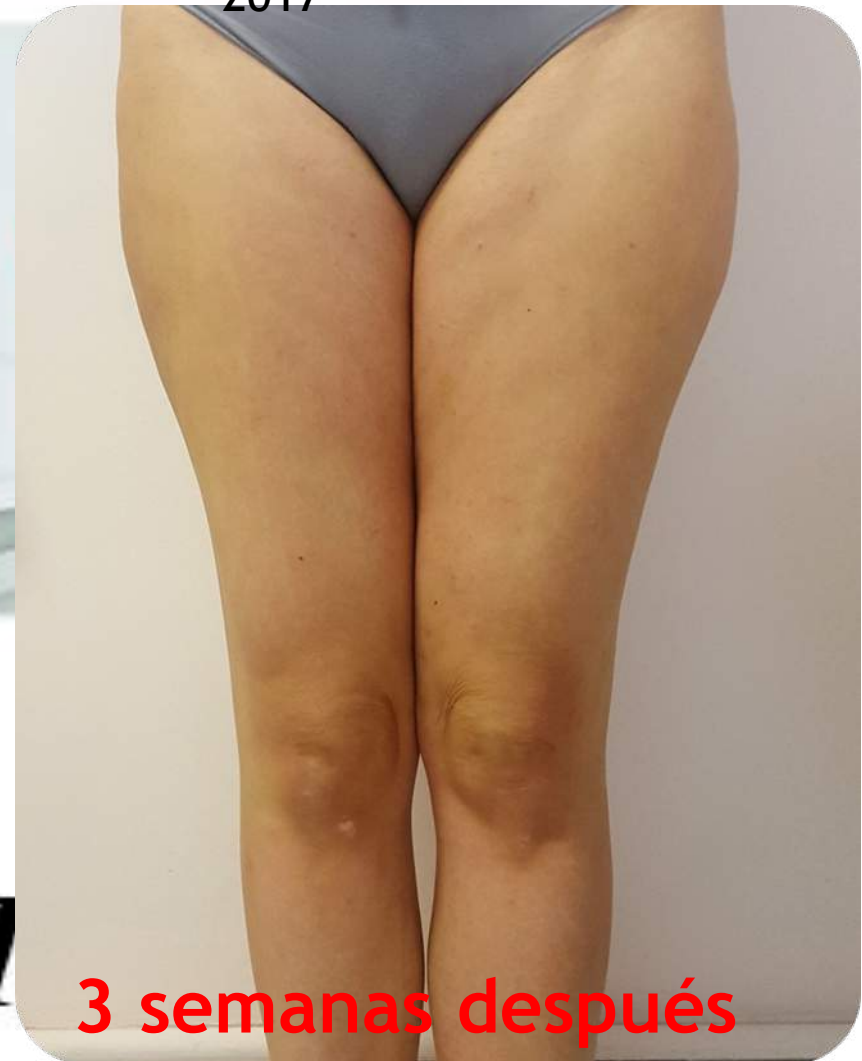

3 semanas después

seme



RL real lasting
FUTURE SOLUTIONS BROUGHT TODAY

Paciente 3: 47 años. Esta paciente engordó 2 kg. En las 3 Semanas.



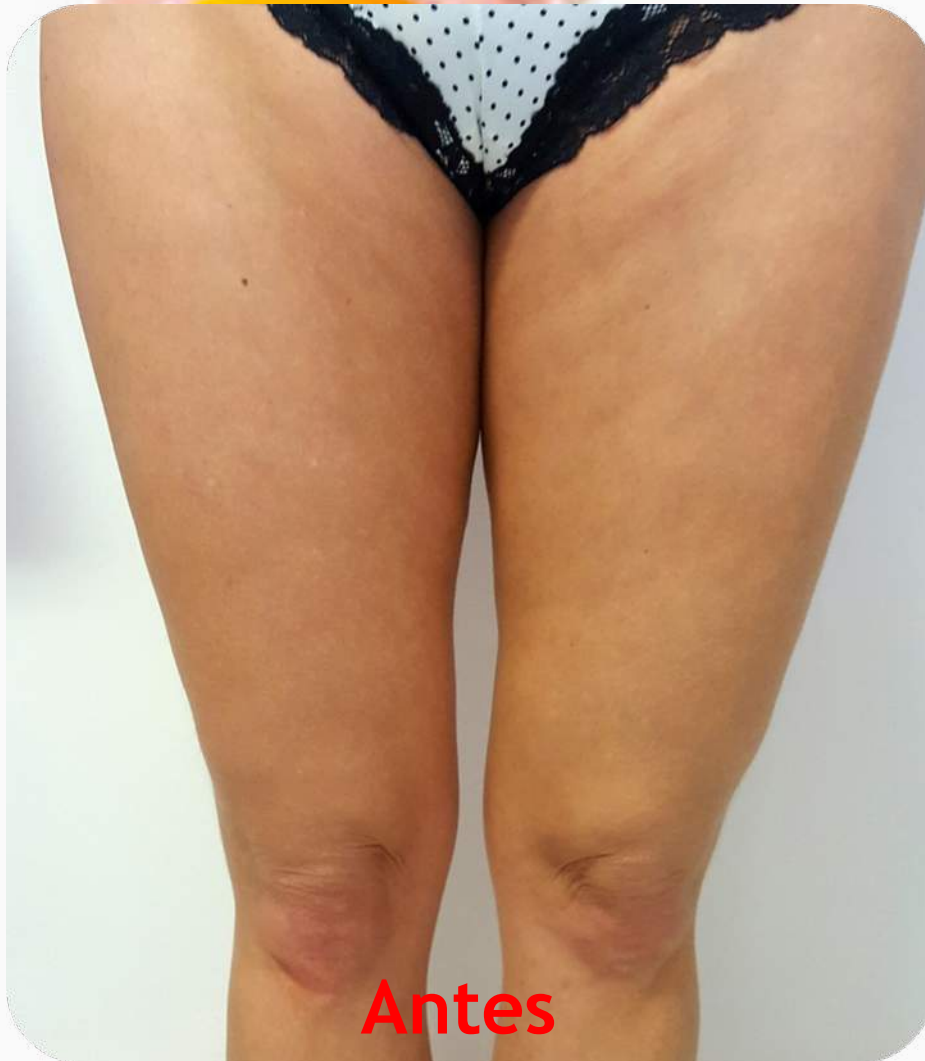

Antes

3 semanas después

Dra. Victoria Sunkel SEME
2017



TAMBIÉN
CELULITIS



Paciente 3: 47 años. Esta paciente engordó 2 kg. En las 3 Semanas.



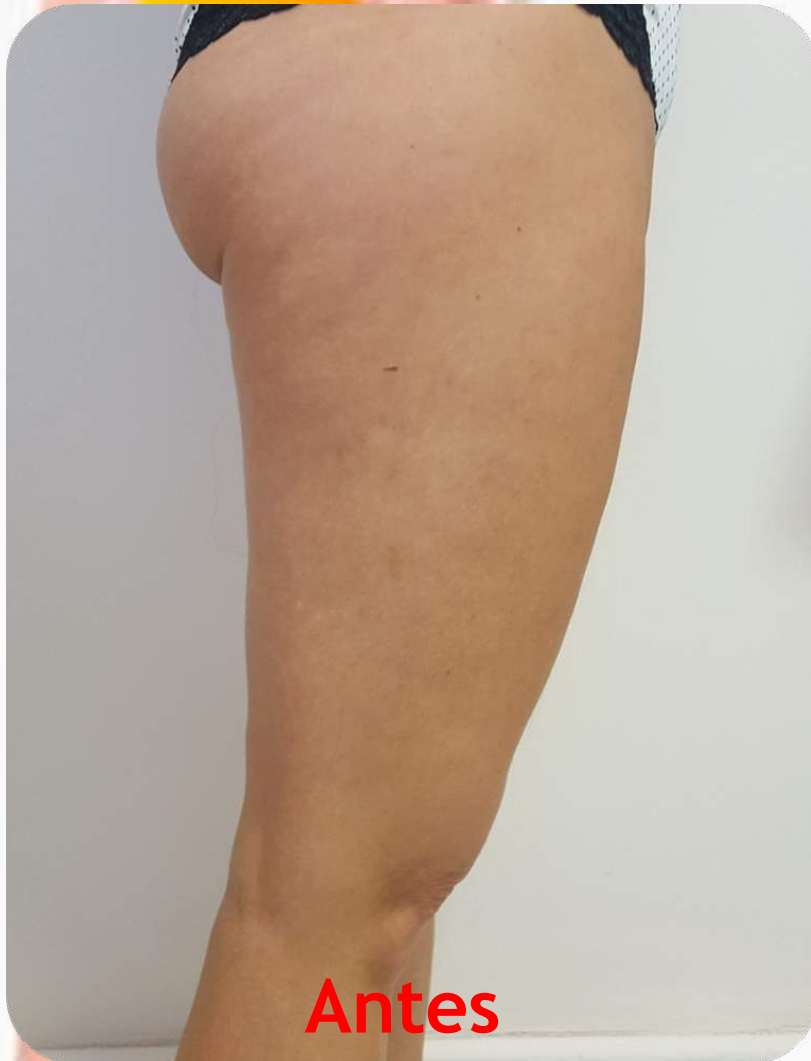

Antes

3 semanas después

Dra. Victoria Sunkel SEME
2017



ATAMIENTO
CELULITIS



Paciente 3: 47 años. Esta paciente engordó 2 kg. En las 3 Semanas.



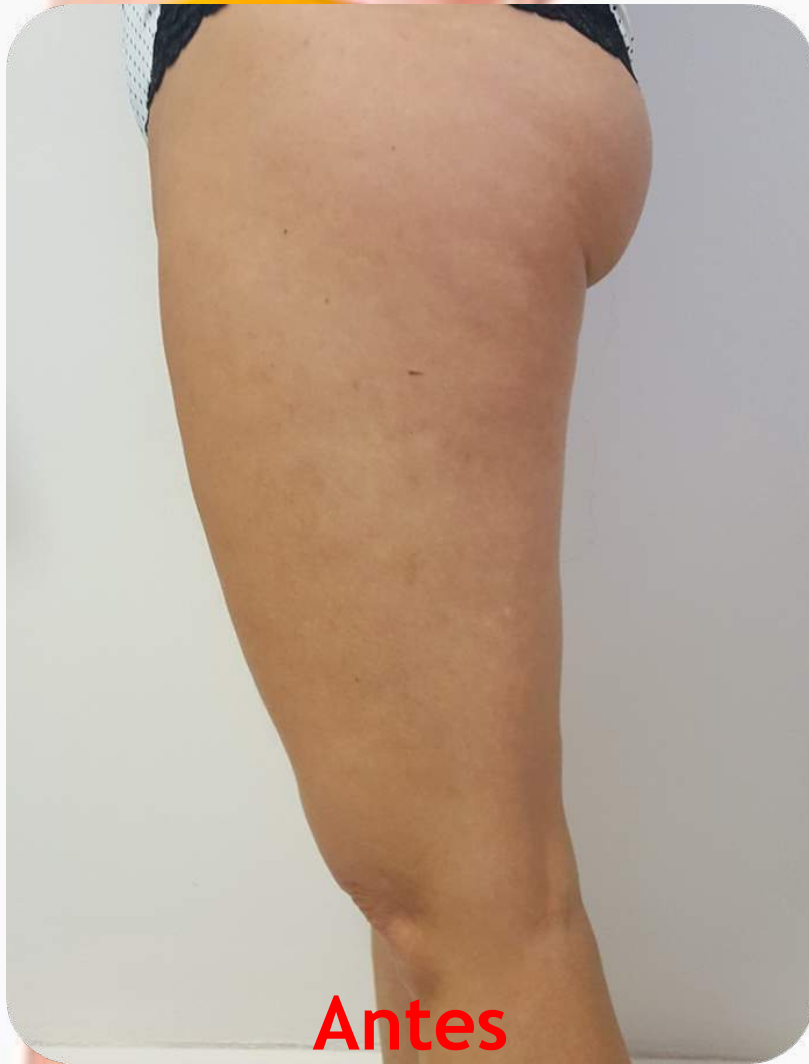

Antes

3 semanas después

Dra. Victoria Sunkel SEME
2017



ATAMIENTO
CELULITIS



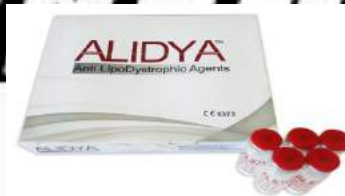

Paciente 3: 47 años. Esta paciente engordó 2 kg. En las 3 Semanas.



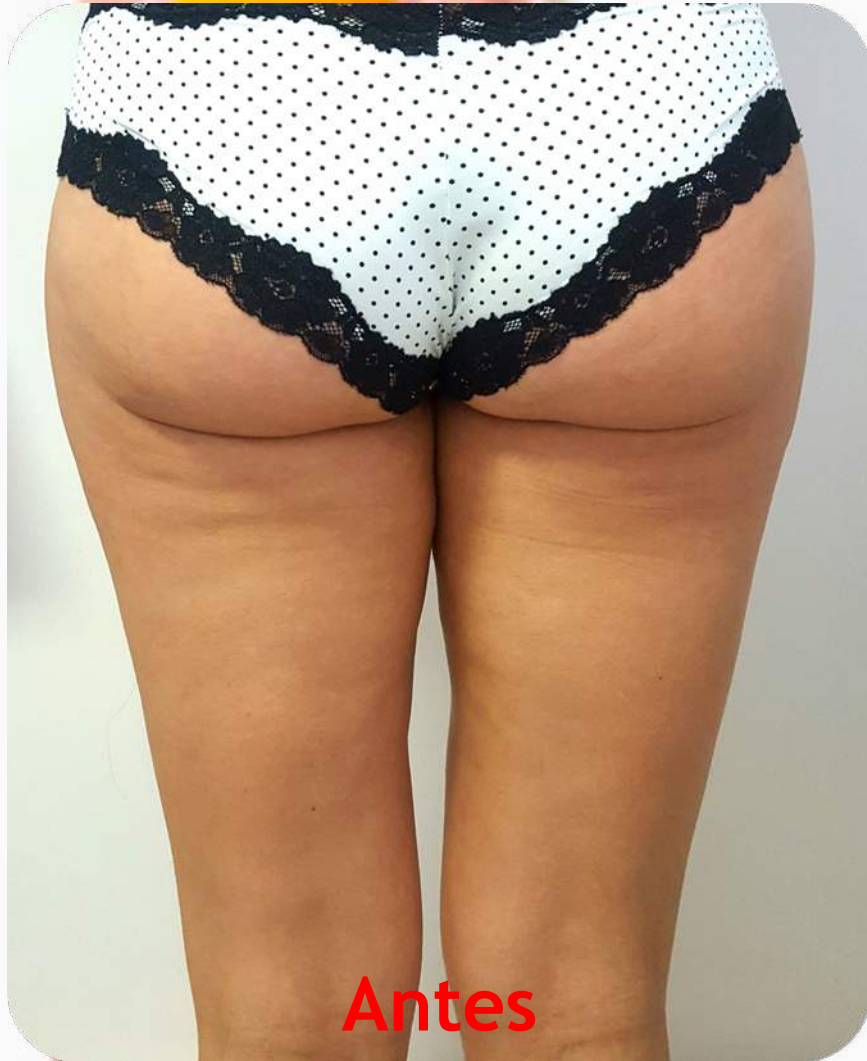

Antes

3 semanas después

Dra. Victoria Sunkel SEME
2017



ATAMIENTO
CELULITIS



Paciente 4: 47 años.

Dra. Victoria Sunkel SEME
2017



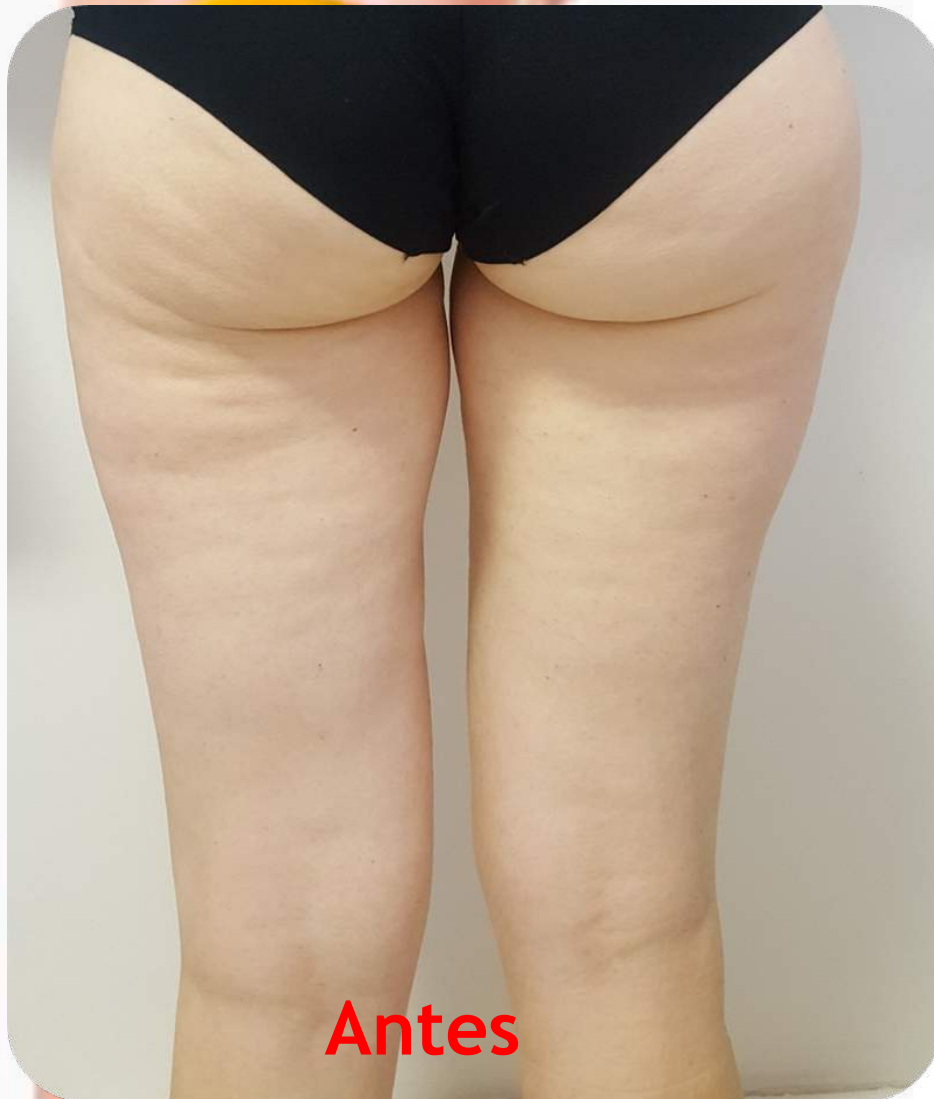

Antes



3 semanas después



Paciente 4: 47 años.

Dra. Victoria Sunkel SEME
2017



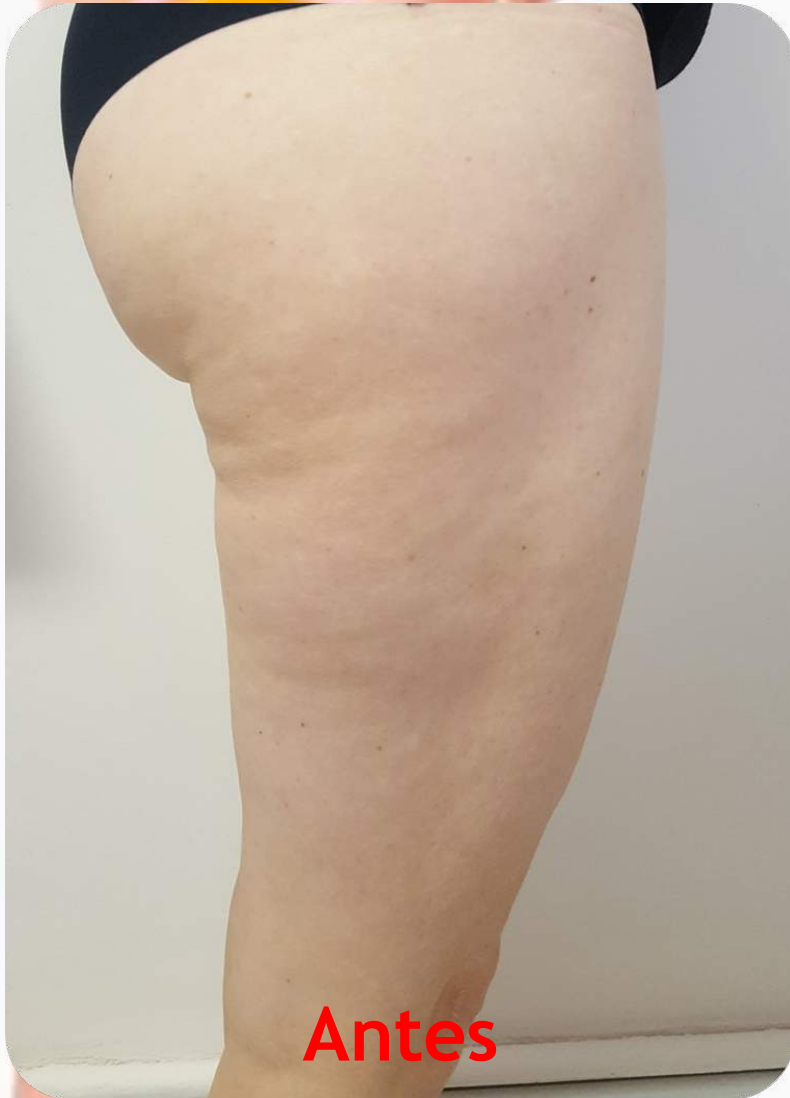

Antes



3 semanas después



Paciente 4: 47 años.

Dra. Victoria Sunkel SEME
2017



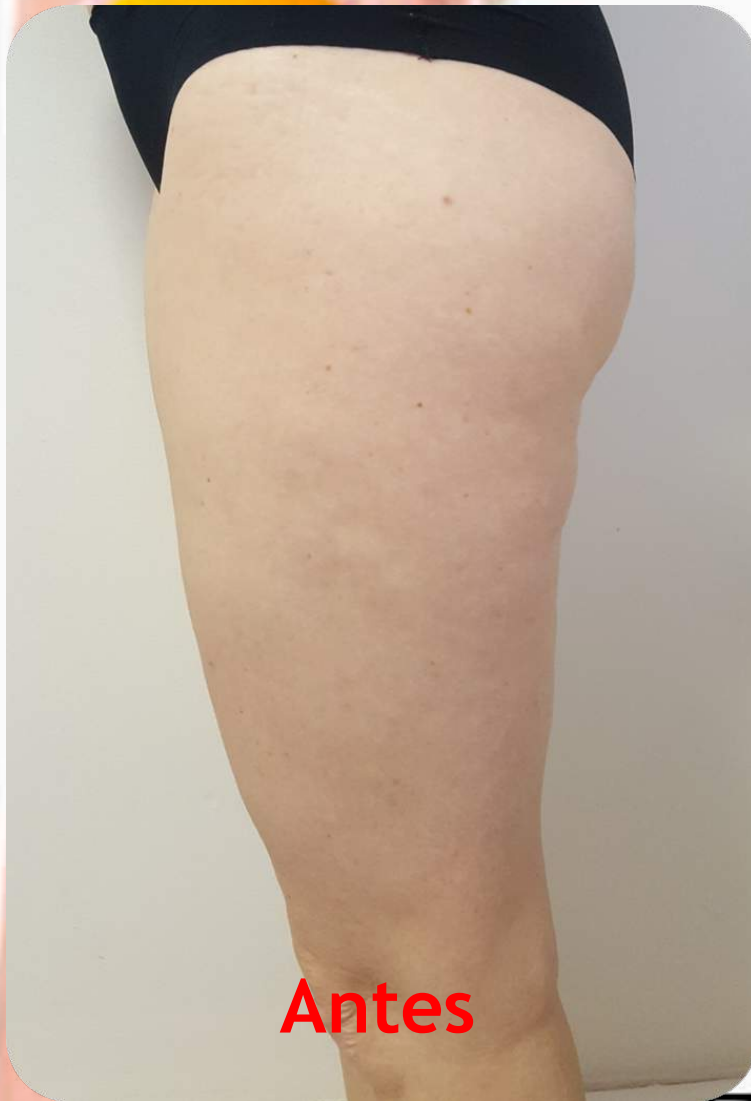

Antes

3 semanas después

Paciente 4: 47 años.

Dra. Victoria Sunkel SEME
2017



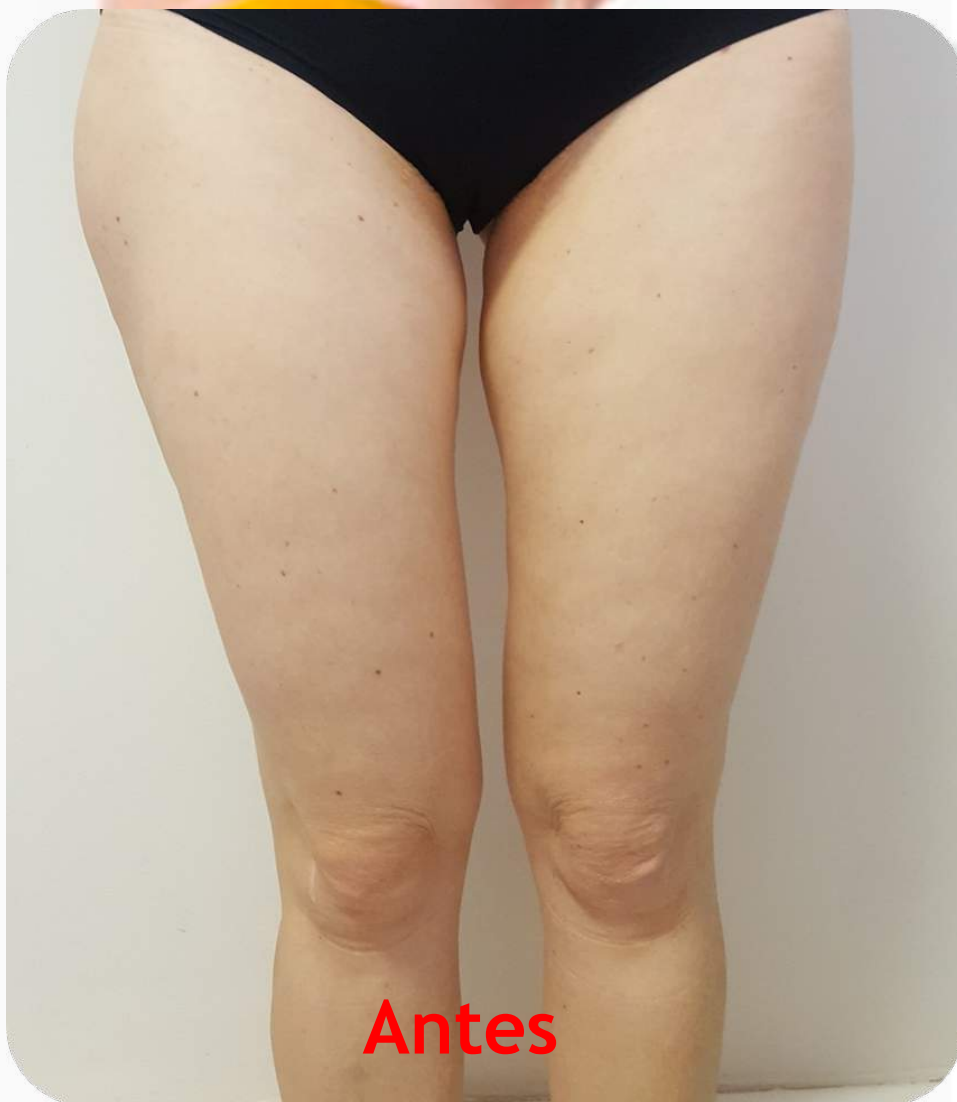

Antes



3 semanas después



Paciente 5:
Zona
Abdomen

Dra. Victoria Sunkel SEME
2017



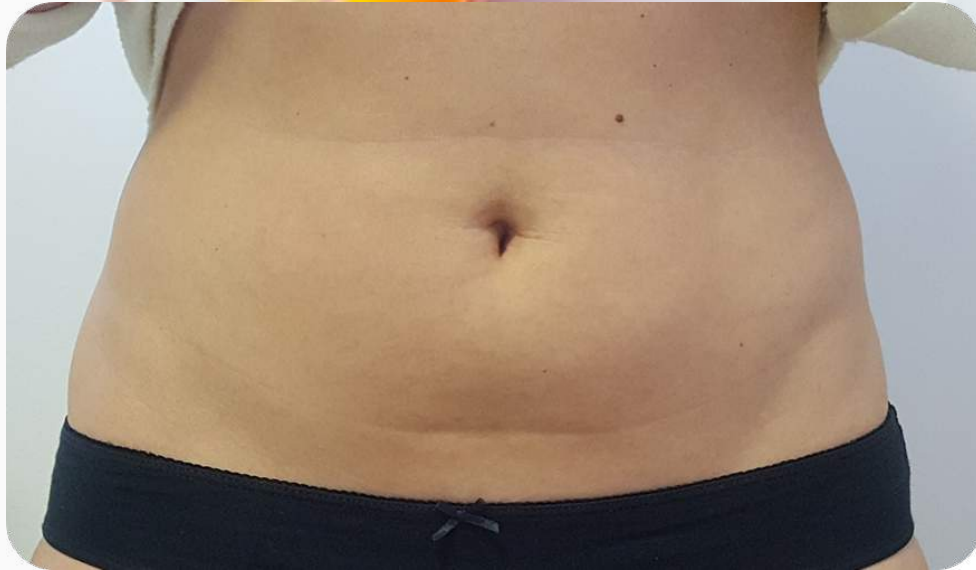

Antes

3 semanas después

*TRATAMIENTO
CELULITIS*



Paciente 5:
Zona
Abdomen

Dra. Victoria Sunkel SEME
2017

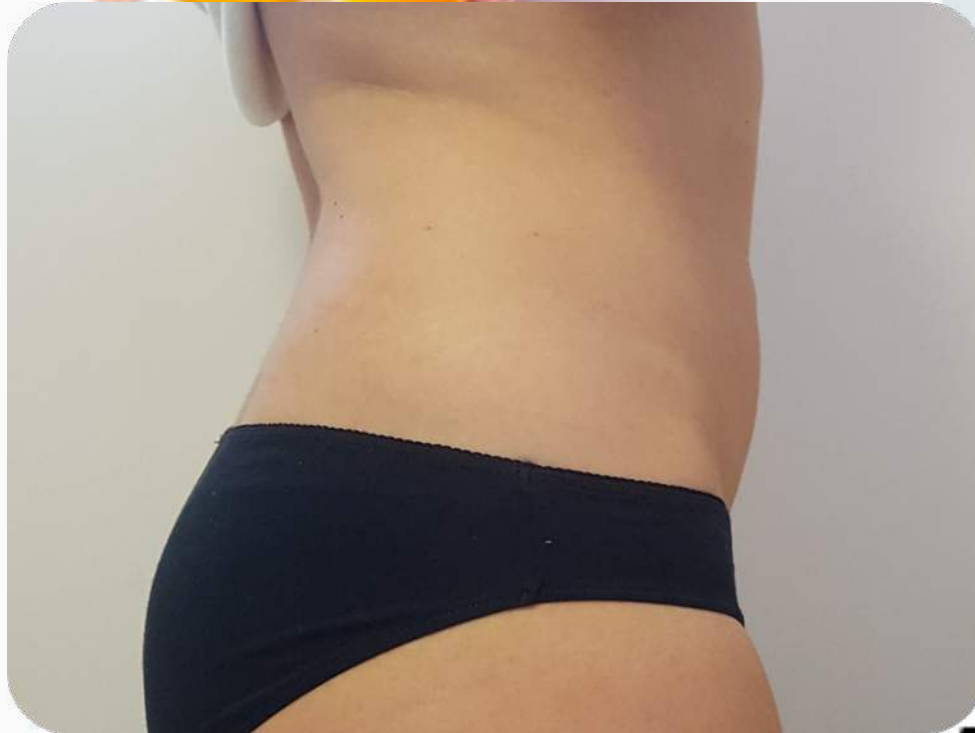

Antes



3 semanas después

TRATAMIENTO
CELULITIS



CONCLUSIONES

Dra. Victoria Sunkel SEME
2017

- Todas pacientes redujeron medidas.
- Todas las pacientes apreciaron un cambio significativo tanto en volumen como en calidad de piel.
- 100% satisfechas con el resultado y el tiempo en que han sido obtenidos.
- Todas repetirían el tratamiento.
- El **Alidya® Express** es un tratamiento que podemos realizar a nuestras pacientes de última hora, con la casi total seguridad de resultados satisfactorios, siempre y cuando sepamos elegir bien a nuestras pacientes.



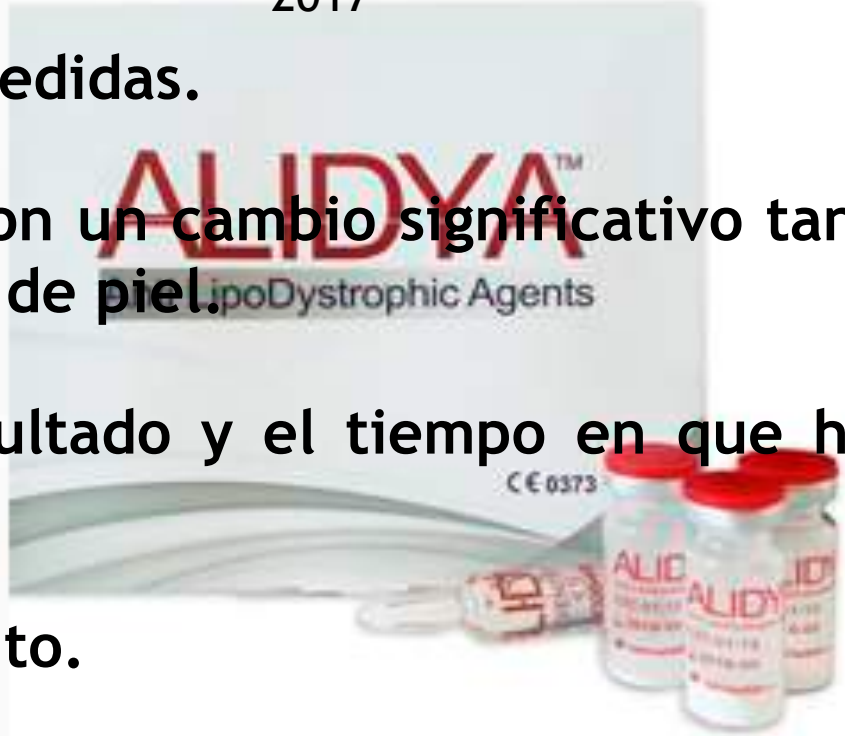

TRATAMIENTO CELULITIS



**Muchas gracias por su atención.
Dra. Victoria Sunkel
Congreso SEME 2017**



**TRATAMIENTO
CELULITIS**

TRATAMIENTO

CELULITIS

Dra. Victoria Sunkel SEME
2017

